

Journal für Kardiologie

Austrian Journal of Cardiology

Österreichische Zeitschrift für Herz-Kreislauserkrankungen

EKG-Beispiel: Kammerflimmern nach elektrischer Kardioversion von Vorhofflimmern

Michalski T, Buchacher T

Journal für Kardiologie - Austrian

Journal of Cardiology 2012; 19

(5-6), 195

Homepage:

www.kup.at/kardiologie

Online-Datenbank
mit Autoren-
und Stichwortsuche



Offizielles
Partnerjournal der ÖKG



Member of the ESC-Editor's Club



Offizielles Organ des
Österreichischen Herzfonds



ACVC
Association for
Acute CardioVascular Care

In Kooperation
mit der ACVC

Indexed in ESCI
part of Web of Science

Indexed in EMBASE

Veranstaltungskalender

Hybrid-Veranstaltungen der Herausgeber des **Journals für Kardiologie**

Finden Sie alle laufend aktualisierten Termine
auf einem Blick unter

www.kup.at/images/ads/kongress.pdf

EKG-Beispiel: Kammerflimmern nach elektrischer Kardioversion von Vorhofflimmern

T. Michalski, T. Buchacher

Aus der Internistischen Notaufnahme der Salzburger Universitätskliniken

In unserer Notaufnahme wurde ein 55-jähriger Patient mit einem Rezidiv eines Vorhofflimmerns elektrisch kardiovertiert. Durch die Kardioversion wurde Kammerflimmern ausgelöst und erst nach der dritten Defibrillation konnte nach einer kurzen Asystolie der Sinusrhythmus hergestellt werden.

Letztendlich wurde zielführend gehandelt und der Patient konnte nach einer 48-stündigen Beobachtung rhythmisiert aus dem Krankenhaus entlassen werden.

In der Literatur wird dies als seltene Komplikation aufgeführt, als Ursache werden schlechte Triggersignale verantwortlich gemacht (kleine R-Zacke oder hohe T-Welle) [1–3].

Literatur:

1. Kettering K., et al. Kammerflimmern nach intraatrialer Kardioversion von Vorhofflimmern. *Z Kardiologie* 2000; 89: 269–73.
2. Laszlo R., et al. Die elektrische Kardioversion. *Dtsch Med Wochenschr* 2010; 135: 750–4.
3. Stahn A. Vergleich von intravenösem Amiodaron und Verapamil zur Behandlung von Frührezidiven von Vorhofflimmern nach erfolgreicher externer Kardioversion. Inauguraldissertation, Charité Berlin, 2006.

Korrespondenzadresse:

ltd. OA Dr. Thomas Michalski
Ärztlicher Leiter der Internistischen Notaufnahme
Landeskrankenhaus Salzburg der Paracelsus medizinischen
Privatuniversität
A-5020 Salzburg, Müllner Hauptstraße 48
E-Mail: t.michalski@salk.at

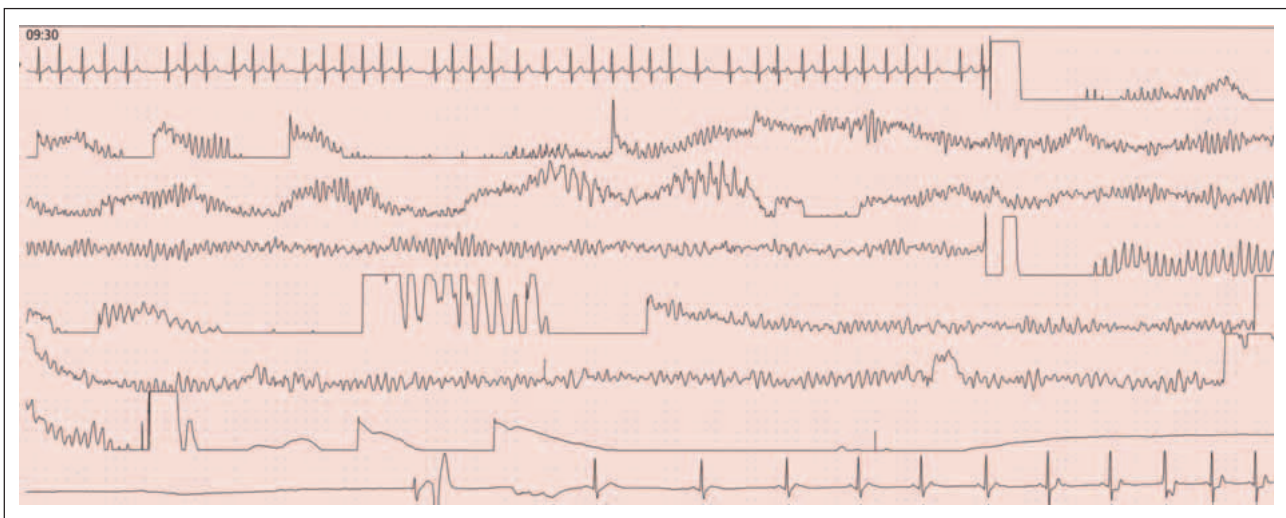

Abbildung 1: EKG-Monitoraufzeichnung: Initial absolute Arrhythmie bei Vorhofflimmern, Kammerflimmern und letztendlich Sinusrhythmus nach einem ventrikulären Ersatzschlag.

Mitteilungen aus der Redaktion

Besuchen Sie unsere Rubrik

☒ Medizintechnik-Produkte



Neues CRT-D Implantat
Intica 7 HF-T QP von Biotronik



Artis pheno
Siemens Healthcare Diagnostics GmbH



Philips Azurion:
Innovative Bildgebungslösung

Aspirator 3
Labotect GmbH



InControl 1050
Labotect GmbH

e-Journal-Abo

Beziehen Sie die elektronischen Ausgaben dieser Zeitschrift hier.

Die Lieferung umfasst 4–5 Ausgaben pro Jahr zzgl. allfälliger Sonderhefte.

Unsere e-Journale stehen als PDF-Datei zur Verfügung und sind auf den meisten der marktüblichen e-Book-Readern, Tablets sowie auf iPad funktionsfähig.

☒ Bestellung e-Journal-Abo

Haftungsausschluss

Die in unseren Webseiten publizierten Informationen richten sich **ausschließlich an geprüfte und autorisierte medizinische Berufsgruppen** und entbinden nicht von der ärztlichen Sorgfaltspflicht sowie von einer ausführlichen Patientenaufklärung über therapeutische Optionen und deren Wirkungen bzw. Nebenwirkungen. Die entsprechenden Angaben werden von den Autoren mit der größten Sorgfalt recherchiert und zusammengestellt. Die angegebenen Dosierungen sind im Einzelfall anhand der Fachinformationen zu überprüfen. Weder die Autoren, noch die tragenden Gesellschaften noch der Verlag übernehmen irgendwelche Haftungsansprüche.

Bitte beachten Sie auch diese Seiten:

Impressum

Disclaimers & Copyright

Datenschutzerklärung