

Journal für Kardiologie

Austrian Journal of Cardiology

Österreichische Zeitschrift für Herz-Kreislauserkrankungen

EKG-Beispiel: STEMI mit akuter Ventrikelruptur in der Notaufnahme

Michalski T, Buchacher T

Altenberger J

Journal für Kardiologie - Austrian

Journal of Cardiology 2012; 19

(7-8), 250

Homepage:

www.kup.at/kardiologie

Online-Datenbank
mit Autoren-
und Stichwortsuche



Offizielles
Partnerjournal der ÖKG



Member of the ESC-Editor's Club



Offizielles Organ des
Österreichischen Herzfonds



ACVC
Association for
Acute CardioVascular Care

In Kooperation
mit der ACVC

Indexed in ESCI
part of Web of Science

Indexed in EMBASE

Veranstaltungskalender

Hybrid-Veranstaltungen der Herausgeber des **Journals für Kardiologie**

Finden Sie alle laufend aktualisierten Termine
auf einem Blick unter

www.kup.at/images/ads/kongress.pdf

EKG-Beispiel: STEMI mit akuter Ventrikelruptur in der Notaufnahme

T. Michalski¹, T. Buchacher¹, J. Altenberger²

Aus der ¹Internistischen Notaufnahme des Universitätsklinikums Salzburg und der

²Universitätsklinik für Kardiologie und Internistische Intensivmedizin, Salzburg

Eine 83-jährige Patientin mit seit 6 Stunden bestehendem Thoraxschmerz in gutem Allgemeinzustand und hämodynamisch stabil wurde ohne Zeichen einer Linkstdekompensation mit der Rettung zur Aufnahme gebracht. Das EKG zeigte einen ausgedehnten Befund eines STEMIS. Das initiale Notfall-Echo zeigte keinen Perikarderguss, jedoch eine antero-septale und laterale Akinesie.

Noch bei der Vorbereitung auf unserer Monitorstation zur Akutintervention hatte die Patientin plötzlich einen frequenz-

starren Herz-Kreislaufstillstand, das zweite Echo zeigte nun einen ausgedehnten Perikarderguss. Der Ausgang war letal.

In der Literatur wird für die akute Ventrikelruptur eine Mortalität von > 85 % angegeben [1], diese tritt in < 2 % bei einem akuten Koronarsyndrom auf.

Literatur:

1. Buchardi H. Klinikmanual Intensivmedizin, Springer, Berlin-Heidelberg, New York 2011; 146.

Korrespondenzadresse:

Ltd. OA Dr. Thomas Michalski
Internistische Notaufnahme
Universitätsklinikum Salzburg
A-5020 Salzburg, Müllner Hauptstraße 48
E-Mail: t.michalski@salk.at

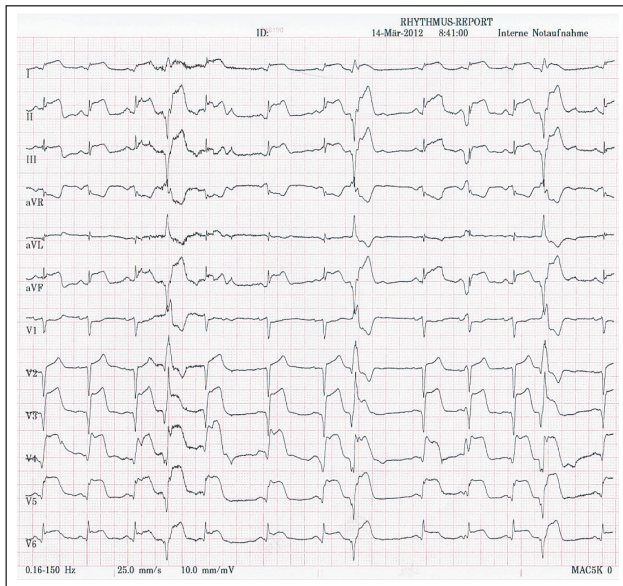

Abbildung 1: EKG: STEMI-Hebung in den Ableitungen I, II, III, aVF, V2–6.

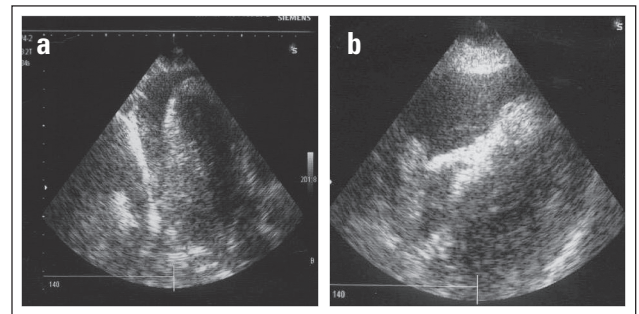

Abbildung 2: Notfall-Echokardiographie: Ausgedehnter letaler Perikarderguss (a) und Tamponade (b).

Mitteilungen aus der Redaktion

Besuchen Sie unsere Rubrik

☒ Medizintechnik-Produkte



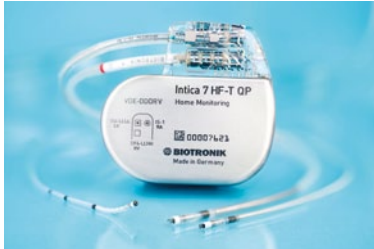

Neues CRT-D Implantat
Intica 7 HF-T QP von Biotronik



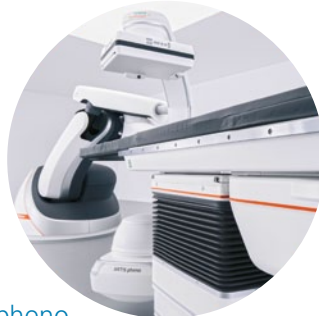

Artis pheno
Siemens Healthcare Diagnostics GmbH



Philips Azurion:
Innovative Bildgebungslösung

Aspirator 3
Labotect GmbH



InControl 1050
Labotect GmbH

e-Journal-Abo

Beziehen Sie die elektronischen Ausgaben dieser Zeitschrift hier.

Die Lieferung umfasst 4–5 Ausgaben pro Jahr zzgl. allfälliger Sonderhefte.

Unsere e-Journale stehen als PDF-Datei zur Verfügung und sind auf den meisten der marktüblichen e-Book-Readern, Tablets sowie auf iPad funktionsfähig.

☒ Bestellung e-Journal-Abo

Haftungsausschluss

Die in unseren Webseiten publizierten Informationen richten sich **ausschließlich an geprüfte und autorisierte medizinische Berufsgruppen** und entbinden nicht von der ärztlichen Sorgfaltspflicht sowie von einer ausführlichen Patientenaufklärung über therapeutische Optionen und deren Wirkungen bzw. Nebenwirkungen. Die entsprechenden Angaben werden von den Autoren mit der größten Sorgfalt recherchiert und zusammengestellt. Die angegebenen Dosierungen sind im Einzelfall anhand der Fachinformationen zu überprüfen. Weder die Autoren, noch die tragenden Gesellschaften noch der Verlag übernehmen irgendwelche Haftungsansprüche.

Bitte beachten Sie auch diese Seiten:

Impressum

Disclaimers & Copyright

Datenschutzerklärung