

Journal für Kardiologie

Austrian Journal of Cardiology

Österreichische Zeitschrift für Herz-Kreislauserkrankungen

EKG-Beispiel: STEMI sichtbar bei bestehender

Schrittmacherstimulation (DDDR VAT-Modus)

Michalski T, Svojanovsky P, Botz A
Franz A

*Journal für Kardiologie - Austrian
Journal of Cardiology* 2014; 21
(3-4), 104

Homepage:

www.kup.at/kardiologie

Online-Datenbank
mit Autoren-
und Stichwortsuche



Offizielles
Partnerjournal der ÖKG



Member of the ESC-Editor's Club



Offizielles Organ des
Österreichischen Herzfonds



ACVC
Association for
Acute CardioVascular Care

In Kooperation
mit der ACVC

Indexed in ESCI
part of Web of Science

Indexed in EMBASE

Krause & Pachernegg GmbH • Verlag für Medizin und Wirtschaft • A-3003 Gablitz

P.b.b. 02Z031105M,

Verlagsort: 3003 Gablitz, Linzerstraße 177A/21

Preis: EUR 10,-

Veranstaltungskalender

Hybrid-Veranstaltungen der Herausgeber des **Journals für Kardiologie**

Finden Sie alle laufend aktualisierten Termine
auf einem Blick unter

www.kup.at/images/ads/kongress.pdf

EKG-Beispiel: STEMI sichtbar bei bestehender Schrittmacherstimulation (DDDR, VAT-Modus)

T. Michalski¹, P. Svojanovsky¹, A. Botz², A. Franz²

Aus der ¹Zentralen Notaufnahme des Universitätsklinikums Salzburg und der ²UK für Anästhesie und Intensivmedizin, Salzburg

Schrittmacherstimulationen schränken außer für eine Rhythmusbeurteilung die EKG-Interpretation ein. Dennoch ist es möglich, in einzelnen Fällen eine Beurteilung zuzulassen. Bei einem 88-jährigen Patienten mit einer typischen Infarktklinik bestand bei bestehendem Zweikammer-Schrittmachersystem ein VAT-Modus (vorhofgetriggerte Ventrikelselektion).

Das SM-System erhielt der Patient anamnestisch wegen eines AV-Blocks III. In unserem Beispiel sieht man deutlich die ST-Hebung in aVL und die spiegelsymmetrische Senkung in II, III, aVF direkt infolge des Signals der Ventrikelstimulation.

In diesem Fall war bei bekannter Dreifäßerkrankung der Infarkt letal.

Korrespondenzadresse:

Ltd. OA Dr. Thomas Michalski
Zentrale Notaufnahme
Universitätsklinikum Salzburg
A-5020 Salzburg, Müllner Hauptstraße 48
E-Mail: t.michalski@salk.at
<http://www.salk.at/9836.html>

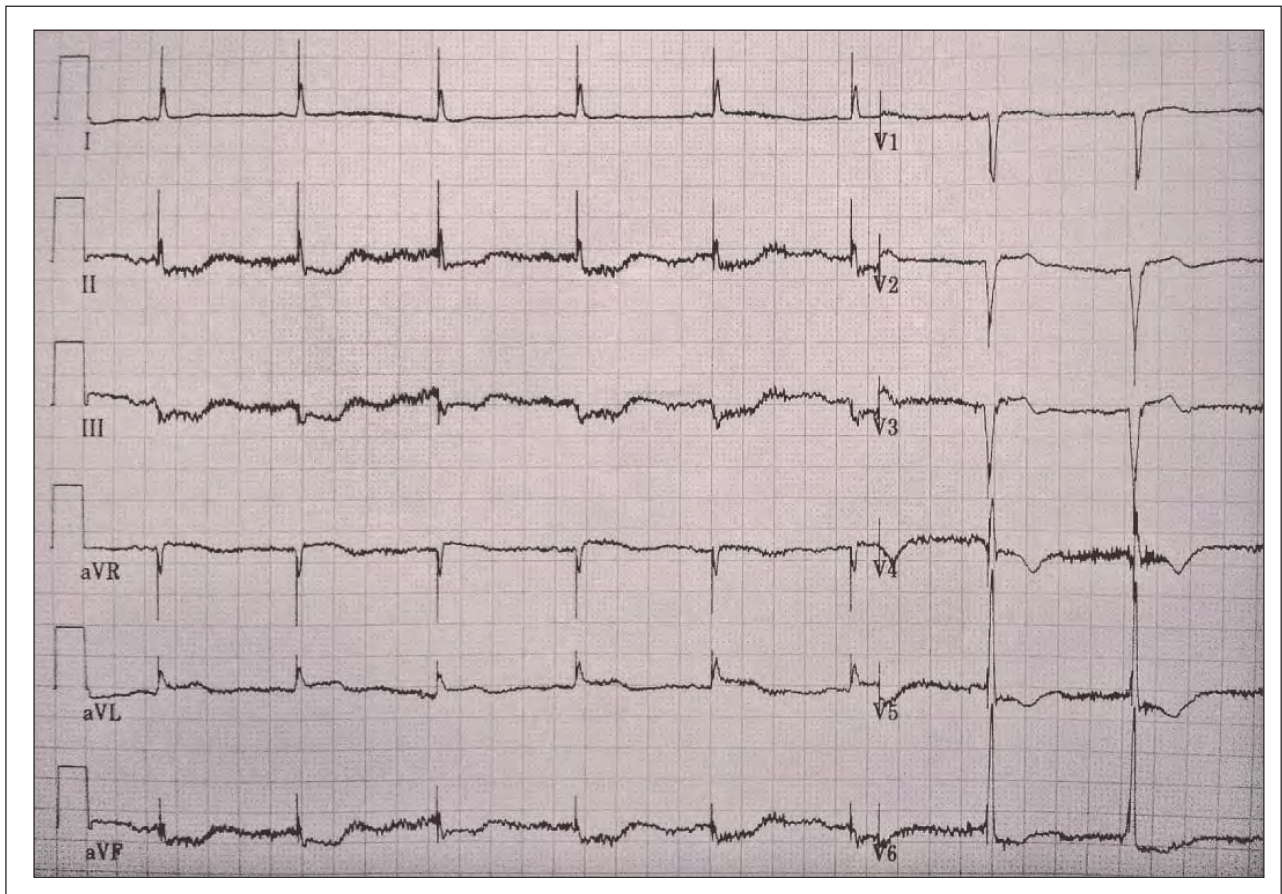

Abbildung 1: 12-Kanal-EKG. VVI-SM im VVI-Modus, ST-Hebung in aVL und ausgedehnte spiegelsymmetrische Senkungen II, III, aVF.

Mitteilungen aus der Redaktion

Besuchen Sie unsere Rubrik

☒ Medizintechnik-Produkte



Neues CRT-D Implantat
Intica 7 HF-T QP von Biotronik



Artis pheno
Siemens Healthcare Diagnostics GmbH



Philips Azurion:
Innovative Bildgebungslösung

Aspirator 3
Labotect GmbH



InControl 1050
Labotect GmbH

e-Journal-Abo

Beziehen Sie die elektronischen Ausgaben dieser Zeitschrift hier.

Die Lieferung umfasst 4–5 Ausgaben pro Jahr zzgl. allfälliger Sonderhefte.

Unsere e-Journale stehen als PDF-Datei zur Verfügung und sind auf den meisten der marktüblichen e-Book-Readern, Tablets sowie auf iPad funktionsfähig.

☒ Bestellung e-Journal-Abo

Haftungsausschluss

Die in unseren Webseiten publizierten Informationen richten sich **ausschließlich an geprüfte und autorisierte medizinische Berufsgruppen** und entbinden nicht von der ärztlichen Sorgfaltspflicht sowie von einer ausführlichen Patientenaufklärung über therapeutische Optionen und deren Wirkungen bzw. Nebenwirkungen. Die entsprechenden Angaben werden von den Autoren mit der größten Sorgfalt recherchiert und zusammengestellt. Die angegebenen Dosierungen sind im Einzelfall anhand der Fachinformationen zu überprüfen. Weder die Autoren, noch die tragenden Gesellschaften noch der Verlag übernehmen irgendwelche Haftungsansprüche.

Bitte beachten Sie auch diese Seiten:

Impressum

Disclaimers & Copyright

Datenschutzerklärung