

Journal für Kardiologie

Austrian Journal of Cardiology

Österreichische Zeitschrift für Herz-Kreislauserkrankungen

EKG-Beispiel: Tachykardie und Psychiatrie, Angststörung und WPW-Syndrom

Michalski T

Journal für Kardiologie - Austrian

Journal of Cardiology 2016; 23

(3-4), 94

Homepage:

www.kup.at/kardiologie

Online-Datenbank
mit Autoren-
und Stichwortsuche



Offizielles
Partnerjournal der ÖKG



Member of the ESC-Editor's Club



Offizielles Organ des
Österreichischen Herzfonds



ACVC
Association for
Acute CardioVascular Care

In Kooperation
mit der ACVC

Indexed in ESCI
part of Web of Science

Indexed in EMBASE

Veranstungskalender

Hybrid-Veranstaltungen der Herausgeber des **Journals für Kardiologie**

Finden Sie alle laufend aktualisierten Termine
auf einem Blick unter

www.kup.at/images/ads/kongress.pdf

EKG-Beispiel: Tachykardie und Psychiatrie, Angststörung und WPW-Syndrom

T. Michalski¹, G. Schuler²

Aus dem ¹Orthomedplus und dem ²Dialyse-Ambulatorium Maxglan, Salzburg

Viele Patienten mit gefühltem Herzrasen befinden sich in einer psychiatrischen Anbindung. Dass man „Läuse und Flöhe“ haben kann, zeigt dieses Beispiel. Bei dieser Patientin besteht sowohl ein psychiatrisches Leiden als auch ein Prä-exzitationssyndrom (WPW). Seit 2007 ist die 48-jährige Patientin in kardiologischer Behandlung, die aus einer fallweisen Propafenon-Bedarfsbehandlung besteht. Die Persönlichkeitsstörung ist seit der Jugend verankert.

Bei psychiatrischen Erkrankungen zählen Angststörungen zu den häufigsten Problemstellungen. In der Literatur werden hier Prävalenzen bis zu 25 % angegeben.

Für WPW beträgt die Häufigkeit < 1 % (0,1–0,3 %). Meist gehen längere symptomatische Phasen (unter Umständen

Jahre) voraus, bis die richtige Diagnose gestellt wird. In unserem Beispiel sieht man eine Sinustachykardie mit deutlicher Delta-Welle in V₅–V₆ und eine kurze PQ-Zeit < 0,12.

Korrespondenzadresse:

Dr. Thomas Michalski

Facharzt für Innere Medizin

Orthomedplus – Zentrum für Orthopädie und Medizin

A-5020 Salzburg

Rainerstraße 9

E-Mail: t.michalski@orthomedplus.at

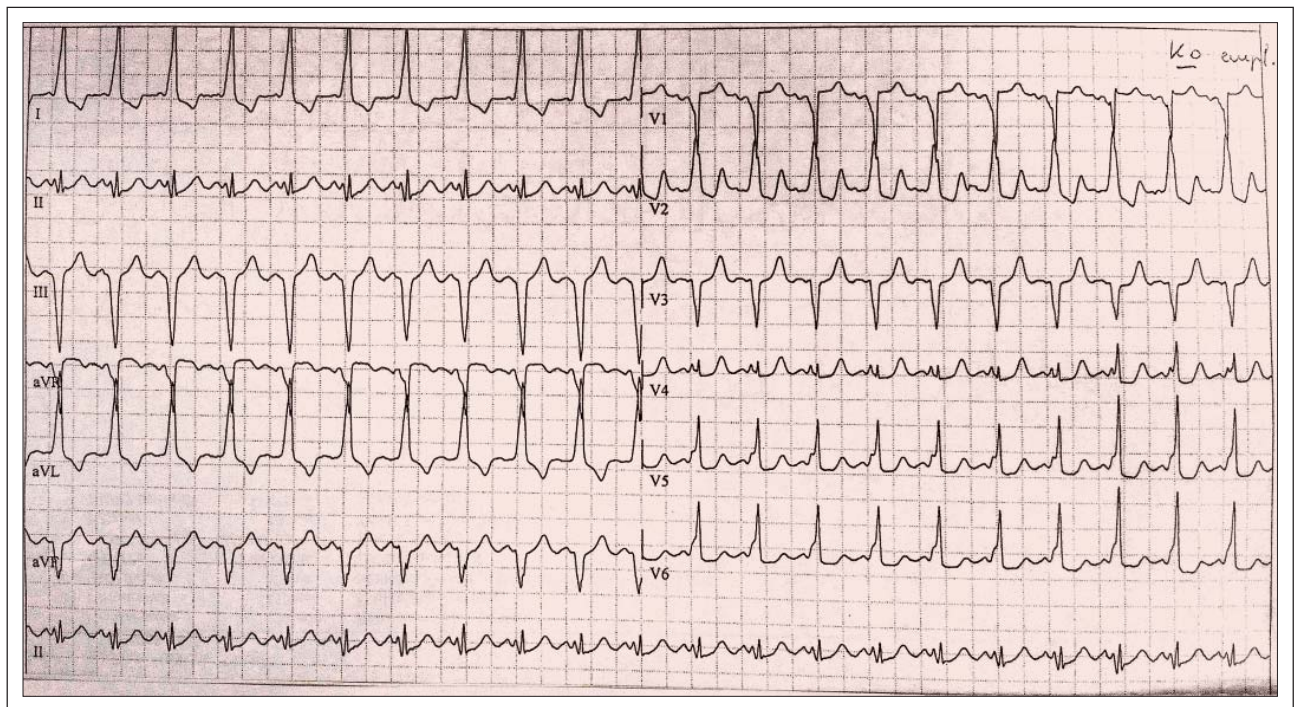

Abbildung 1: Das EKG zeigt die typische Deltawelle in V₅–V₆ und eine kurze PQ-Zeit.

Mitteilungen aus der Redaktion

Besuchen Sie unsere Rubrik

☒ Medizintechnik-Produkte



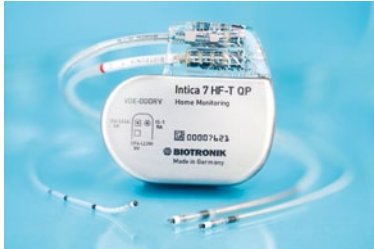

Neues CRT-D Implantat
Intica 7 HF-T QP von Biotronik



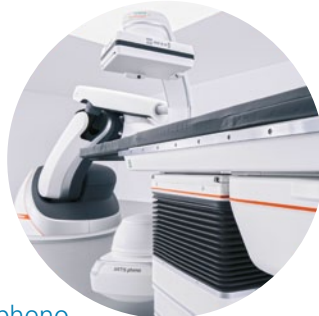

Artis pheno
Siemens Healthcare Diagnostics GmbH



Philips Azurion:
Innovative Bildgebungslösung

Aspirator 3
Labotect GmbH



InControl 1050
Labotect GmbH

e-Journal-Abo

Beziehen Sie die elektronischen Ausgaben dieser Zeitschrift hier.

Die Lieferung umfasst 4–5 Ausgaben pro Jahr zzgl. allfälliger Sonderhefte.

Unsere e-Journale stehen als PDF-Datei zur Verfügung und sind auf den meisten der marktüblichen e-Book-Readern, Tablets sowie auf iPad funktionsfähig.

☒ Bestellung e-Journal-Abo

Haftungsausschluss

Die in unseren Webseiten publizierten Informationen richten sich **ausschließlich an geprüfte und autorisierte medizinische Berufsgruppen** und entbinden nicht von der ärztlichen Sorgfaltspflicht sowie von einer ausführlichen Patientenaufklärung über therapeutische Optionen und deren Wirkungen bzw. Nebenwirkungen. Die entsprechenden Angaben werden von den Autoren mit der größten Sorgfalt recherchiert und zusammengestellt. Die angegebenen Dosierungen sind im Einzelfall anhand der Fachinformationen zu überprüfen. Weder die Autoren, noch die tragenden Gesellschaften noch der Verlag übernehmen irgendwelche Haftungsansprüche.

Bitte beachten Sie auch diese Seiten:

Impressum

Disclaimers & Copyright

Datenschutzerklärung