

Journal für Kardiologie

Austrian Journal of Cardiology

Österreichische Zeitschrift für Herz-Kreislauserkrankungen

EKG-Beispiel: P-mitrale (Vorhofsbelastung links)

Rauscha F

*Journal für Kardiologie - Austrian
Journal of Cardiology 2004; 11
(5), 225*

Homepage:

www.kup.at/kardiologie

Online-Datenbank
mit Autoren-
und Stichwortsuche



Offizielles
Partnerjournal der ÖKG



Member of the ESC-Editor's Club



Offizielles Organ des
Österreichischen Herzfonds



ACVC
Association for
Acute CardioVascular Care

In Kooperation
mit der ACVC

Indexed in ESCI
part of Web of Science

Indexed in EMBASE

Krause & Pachernegg GmbH • Verlag für Medizin und Wirtschaft • A-3003 Gablitz

P.b.b. 02Z031105M,

Verlagsort: 3003 Gablitz, Linzerstraße 177A/21

Preis: EUR 10,-

Veranstaltungskalender

Hybrid-Veranstaltungen der Herausgeber des **Journals für Kardiologie**

Finden Sie alle laufend aktualisierten Termine
auf einem Blick unter

www.kup.at/images/ads/kongress.pdf

EKG-Beispiel: P-mitrale (Vorhofsbelastung links)

F. Rauscha

EKG-Interpretation (Abb. 1)

Sinusrhythmus, 78/min, Linkstyp, Vorhofsbelastung links, inkompletter Rechtsschenkelblock, fehlende R-Progression mit flach-negativen T von v1–v4, Rotation im Uhrzeigersinn.

Es handelt sich hier um das EKG einer 20jährigen Patientin, bei der es im Rahmen der Schwangerschaft zu progredienter Dyspnoe gekommen ist. In einer Echokardiographie zeigte sich ein mittelgradig vergrößerter linker Ventrikel mit normaler Wanddicke und höhergradig reduzierter systolischer Funktion, diffuse Kontraktilitätsstörung, Hinweise für diastolische Ventrikelfunktionsstörung (restriktives Muster), EF (Simpson) 16 %, der linke Ventrikel stark trabekuliert apikal, inferior und posterior. Linker Vorhof stark vergrößert, rechter Vorhof mittel- bis höhergradig vergrößert, rechter Ventrikel leicht vergrößert, stark reduzierte Rechtsventrikelfunktion. Aortenklappen unauffällig, Mitralklappe morphologisch unauffällig,

jedoch höhergradige Mitralsuffizienz. Leichte Trikuspidalinsuffizienz, syst. PAP ca. 53 mmHg.

Aufgrund dieses Befundes wurde die Indikation zur Sectio gestellt. Beim Kind wurde ebenfalls schon eine Kardiomyopathie festgestellt. Es liegt hier möglicherweise eine genetisch bedingte Form einer hypertroph-trabekulierten Kardiomyopathie vor. Die Patientin wird hinsichtlich einer Herztransplantation abgeklärt, von medikamentöser Seite erhält sie ACE-Hemmer sowie Spironolakton und Carvedilol, mit einer Antikoagulation ist noch nicht begonnen worden.

Korrespondenzadresse:

Ass.-Prof. Dr. med. Friedrich Rauscha

OA der Abt. Kardiologie, Univ.-Klinik f. Innere Med. II

1090 Wien, Währinger Gürtel 18–20

E-Mail: friedrich.rauscha@univie.ac.at

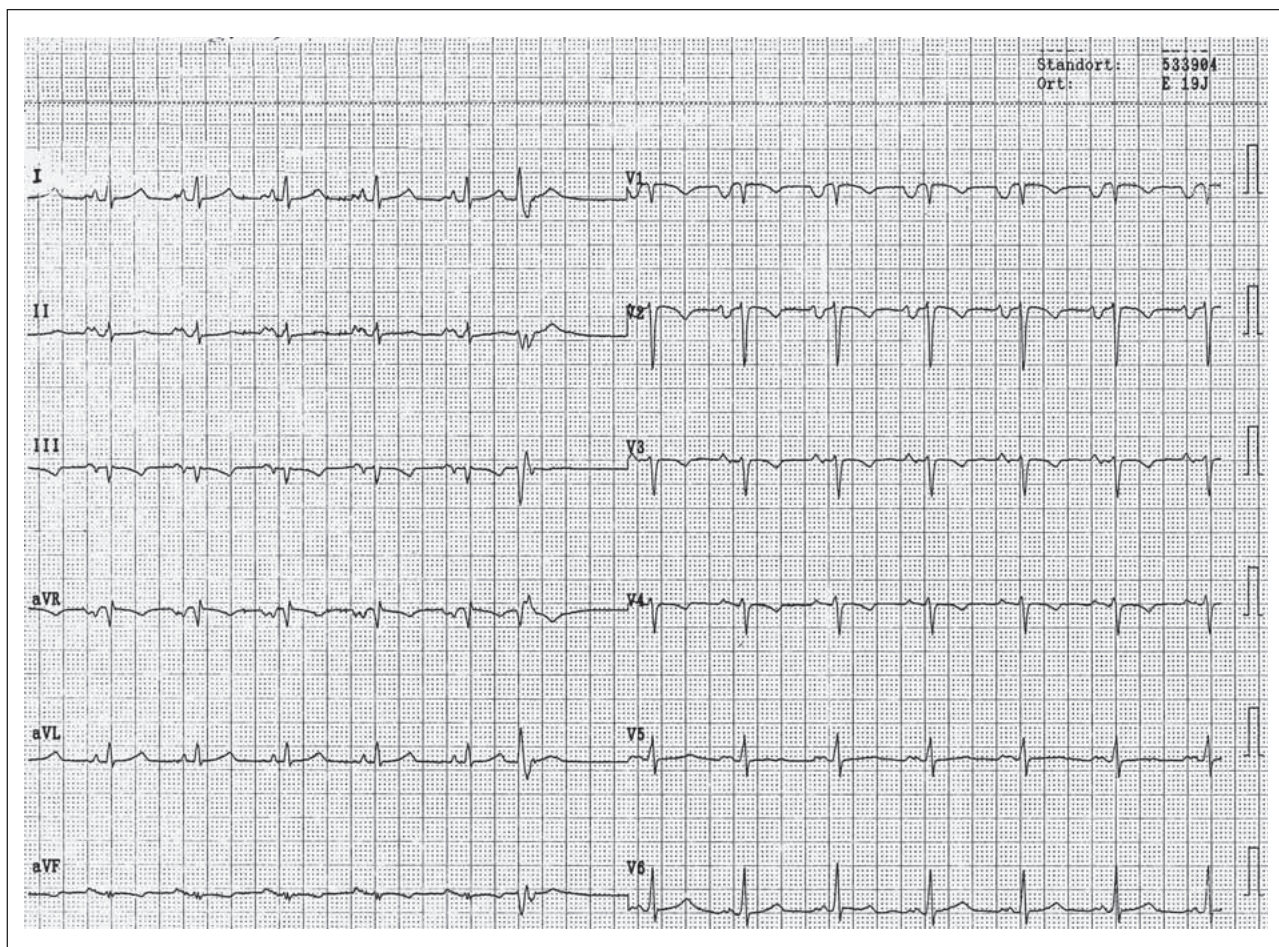

Abbildung 1: P-mitrale (Vorhofsbelastung links)

Mitteilungen aus der Redaktion

Besuchen Sie unsere Rubrik

☒ Medizintechnik-Produkte



Neues CRT-D Implantat
Intica 7 HF-T QP von Biotronik



Artis pheno
Siemens Healthcare Diagnostics GmbH



Philips Azurion:
Innovative Bildgebungslösung

Aspirator 3
Labotect GmbH



InControl 1050
Labotect GmbH

e-Journal-Abo

Beziehen Sie die elektronischen Ausgaben dieser Zeitschrift hier.

Die Lieferung umfasst 4–5 Ausgaben pro Jahr zzgl. allfälliger Sonderhefte.

Unsere e-Journale stehen als PDF-Datei zur Verfügung und sind auf den meisten der marktüblichen e-Book-Readern, Tablets sowie auf iPad funktionsfähig.

☒ Bestellung e-Journal-Abo

Haftungsausschluss

Die in unseren Webseiten publizierten Informationen richten sich **ausschließlich an geprüfte und autorisierte medizinische Berufsgruppen** und entbinden nicht von der ärztlichen Sorgfaltspflicht sowie von einer ausführlichen Patientenaufklärung über therapeutische Optionen und deren Wirkungen bzw. Nebenwirkungen. Die entsprechenden Angaben werden von den Autoren mit der größten Sorgfalt recherchiert und zusammengestellt. Die angegebenen Dosierungen sind im Einzelfall anhand der Fachinformationen zu überprüfen. Weder die Autoren, noch die tragenden Gesellschaften noch der Verlag übernehmen irgendwelche Haftungsansprüche.

Bitte beachten Sie auch diese Seiten:

Impressum

Disclaimers & Copyright

Datenschutzerklärung