

Journal für Kardiologie

Austrian Journal of Cardiology

Österreichische Zeitschrift für Herz-Kreislauserkrankungen

EKG-Beispiel: Sinusrhythmus mit zusätzlicher Vorhoferregung

Rauscha F

Journal für Kardiologie - Austrian

Journal of Cardiology 2004; 11

(7-8), 329-331

Homepage:

www.kup.at/kardiologie

Online-Datenbank
mit Autoren-
und Stichwortsuche



Offizielles
Partnerjournal der ÖKG



Member of the ESC-Editor's Club



Offizielles Organ des
Österreichischen Herzfonds



ACVC
Association for
Acute CardioVascular Care

In Kooperation
mit der ACVC

Indexed in ESCI
part of Web of Science

Indexed in EMBASE

Krause & Pachernegg GmbH • Verlag für Medizin und Wirtschaft • A-3003 Gablitz

P.b.b. 02Z031105M,

Verlagsort: 3003 Gablitz, Linzerstraße 177A/21

Preis: EUR 10,-

Veranstaltungskalender

Hybrid-Veranstaltungen der Herausgeber des **Journals für Kardiologie**

Finden Sie alle laufend aktualisierten Termine
auf einem Blick unter

www.kup.at/images/ads/kongress.pdf

EKG-Beispiel: Sinusrhythmus mit zusätzlicher Vorhoferregung

F. Rauscha

EKG-Interpretation (Abb. 1)

Sinusrhythmus 65/min, Q III/S I-Typ, zusätzliche blockierte P-Wellen mit Frequenz um 70/min, inkompletter Rechtsschenkelblock, Rotation im Uhrzeigersinn, geringe Repolarisationsstörung.

Es handelt sich hier um das EKG eines 64jährigen Patienten, bei dem aufgrund einer ischämischen Kardiomyopathie 1996 eine Herztransplantation durchgeführt wurde. Weiters liegt eine periphere arterielle Verschlusskrankheit im klinischen Stadium IIb mit Claudicatio-intermittens-Symptomatik der linken unteren Extremität vor, weswegen der Patient stationär aufgenommen wurde. In der farbkodierten Duplexsonographie finden sich ein ca. 7 cm langer Verschluss der linken Arteria femoralis superficialis sowie ein Truncus-tibiofibularis-Verschluss links. Es wurde daher eine PTA durchgeführt, wobei der Verschluss mit einer Spirale eröffnet werden

konnte und in weiterer Folge eine Vordilatation mit anschließender Stentimplantation erfolgte. Es bestehen ferner nicht-signifikante Karotisstenosen beidseits, eine arterielle Hypertonie, ein nicht insulinpflichtiger Diabetes mellitus II, eine Hyperlipidämie sowie eine chronische Niereninsuffizienz im Stadium der kompensierten Retention.

Im EKG findet sich ein regelrechter Sinusrhythmus des transplantierten Herzens. Da bei dem Patienten aufgrund der Operationstechnik noch Anteile des eigenen rechten Vorhofes erhalten geblieben sind, findet man noch zusätzlich diese Sinuserregung im EKG.

Korrespondenzadresse:

Ass.-Prof. Dr. med. Friedrich Rauscha

OA der Abt. Kardiologie, Univ.-Klinik f. Innere Med. II
1090 Wien, Währinger Gürtel 18–20

E-Mail: friedrich.rauscha@univie.ac.at

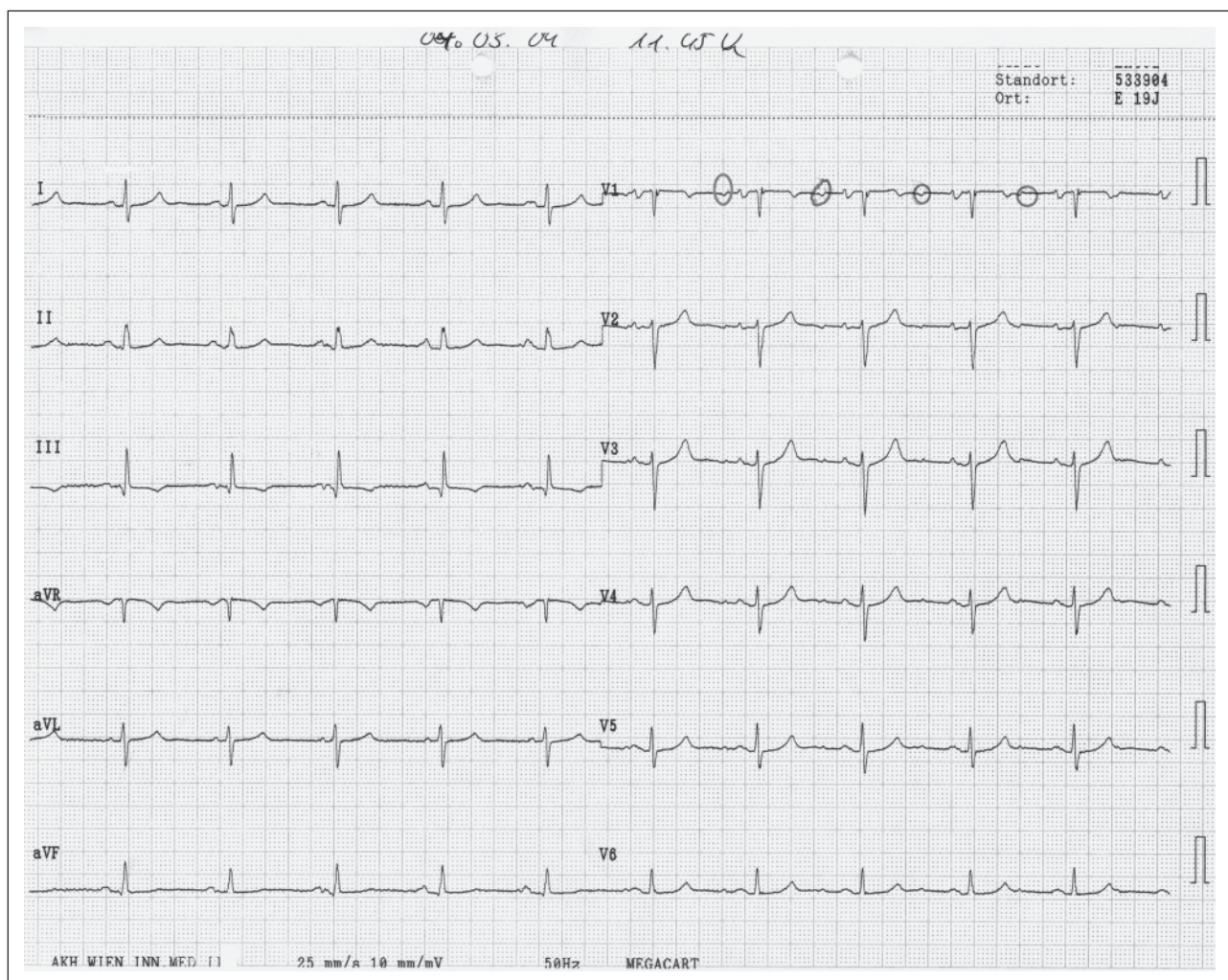

Abbildung 1: Sinusrhythmus mit zusätzlicher Vorhoferregung

Mitteilungen aus der Redaktion

Besuchen Sie unsere Rubrik

☒ Medizintechnik-Produkte



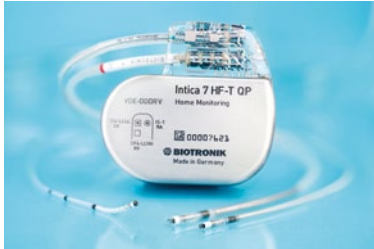

Neues CRT-D Implantat
Intica 7 HF-T QP von Biotronik



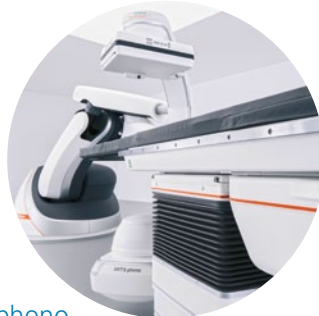

Artis pheno
Siemens Healthcare Diagnostics GmbH



Philips Azurion:
Innovative Bildgebungslösung

Aspirator 3
Labotect GmbH



InControl 1050
Labotect GmbH

e-Journal-Abo

Beziehen Sie die elektronischen Ausgaben dieser Zeitschrift hier.

Die Lieferung umfasst 4–5 Ausgaben pro Jahr zzgl. allfälliger Sonderhefte.

Unsere e-Journale stehen als PDF-Datei zur Verfügung und sind auf den meisten der marktüblichen e-Book-Readern, Tablets sowie auf iPad funktionsfähig.

☒ Bestellung e-Journal-Abo

Haftungsausschluss

Die in unseren Webseiten publizierten Informationen richten sich **ausschließlich an geprüfte und autorisierte medizinische Berufsgruppen** und entbinden nicht von der ärztlichen Sorgfaltspflicht sowie von einer ausführlichen Patientenaufklärung über therapeutische Optionen und deren Wirkungen bzw. Nebenwirkungen. Die entsprechenden Angaben werden von den Autoren mit der größten Sorgfalt recherchiert und zusammengestellt. Die angegebenen Dosierungen sind im Einzelfall anhand der Fachinformationen zu überprüfen. Weder die Autoren, noch die tragenden Gesellschaften noch der Verlag übernehmen irgendwelche Haftungsansprüche.

Bitte beachten Sie auch diese Seiten:

Impressum

Disclaimers & Copyright

Datenschutzerklärung