Journal für
Gastroenterologische und Hepatologische Erkrankungen
Fachzeitschrift für Erkrankungen des Verdauungstraktes

Endoskopie-Bilder-Quiz: Melanom

Häfner M

Journal für Gastroenterologische und Hepatologische Erkrankungen 2004; 2 (3), 64

Homepage:

www.kup.at/gastroenterologie

Online-Datenbank mit Autoren- und Stichwortsuche

Österreichische Gesellschaft für Gastroenterologie und Hepatologie

www.oeggh.at

ÖGGH

Österreichische Gesellschaft für Chirurgische Onkologie

www.aco-asso.at

acoasso
Österreichische Gesellschaft für Chirurgische Onkologie
Austrian Society of Surgical Oncology

Indexed in EMBASE/Compendex, Geobase and Scopus

www.kup.at/gastroenterologie

Member of the DOAJ DIRECTORY OF OPEN ACCESS JOURNALS

Krause & Pachernegg GmbH · VERLAG für MEDIZIN und WIRTSCHAFT · A-3003 Gablitz

P.b.b. 03Z035263M, Verlagspostamt: 3002 Purkersdorf, Erscheinungsort: 3003 Gablitz

M. Häfner

ENDOSKOPIE-BILDER-QUIZ

Nachstehend finden Sie 3 Bilder, die Auflösung des Quiz finden Sie im Internet unter www.kup.at/gastroenterologie sowie in der nächsten Ausgabe.

Eine 53-jährige Patientin wird aufgrund positiver Hämoccult-Tests zur Gastroskopie überwiesen. Die Bilder zeigen den distalen Ösophagus (Bild 1), den Corpus ventriculi (Bild 2), sowie die Pars descendens duodeni (Bild 3).

Korrespondenzadresse:
Dr. Michael Häfner
Abteilung für Gastroenterologie und Hepatologie
Universitätsklinik für Innere Medizin IV
A-1090 Wien, Währinger Gürtel 18–20
E-mail: Michael.Haefner@meduniwien.ac.at

Auflösung

Abbildung 1

Abbildung 2

Abbildung 3

For personal use only. Not to be reproduced without permission of Krause & Pachernegg GmbH.
Journal für gastroenterologische und hepatologische Erkrankungen: http://www.kup.at/gastroenterologie

M. Häfner

ENDOSKOPIE-BILDER-QUIZ

AUFLÖSUNG AUS NR. 3/04, S. 64

Eine 53-jährige Patientin wird aufgrund positiver Hämoccult-Tests zur Gastroskopie überwiesen. Die Bilder zeigen den distalen Ösophagus (Bild 1), den Corpus ventriculi (Bild 2), sowie die Pars descendens duodeni (Bild 3).

AUFLÖSUNG

Bei den Bildern handelt es sich um Metastasen eines malignen Melanoms. Die Patientin hatte hunderte dieser Läsionen vom proximalen Ösophagus bis in die distale Pars descendens duodeni.

Korrespondenzadresse:
Dr. Michael Häfner
Abteilung für Gastroenterologie und Hepatologie
Universitätsklinik für Innere Medizin IV
A-1090 Wien,
Währinger Gürtel 18–20
E-mail:
Michael.Haefner@meduniwien.ac.at

Abbildung 1

Abbildung 2

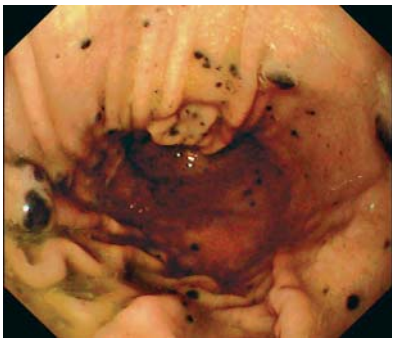

Abbildung 3

Mitteilungen aus der Redaktion

Besuchen Sie unsere

zeitschriftenübergreifende Datenbank

☑ **Bilddatenbank** ☑ **Artikeldatenbank** ☑ **Fallberichte**

e-Journal-Abo

Beziehen Sie die elektronischen Ausgaben dieser Zeitschrift hier.

Die Lieferung umfasst 4–5 Ausgaben pro Jahr zzgl. allfälliger Sonderhefte.

Unsere e-Journale stehen als PDF-Datei zur Verfügung und sind auf den meisten der marktüblichen e-Book-Readern, Tablets sowie auf iPad funktionsfähig.

☑ **Bestellung e-Journal-Abo**

Haftungsausschluss

Die in unseren Webseiten publizierten Informationen richten sich **ausschließlich an geprüfte und autorisierte medizinische Berufsgruppen** und entbinden nicht von der ärztlichen Sorgfaltspflicht sowie von einer ausführlichen Patientenaufklärung über therapeutische Optionen und deren Wirkungen bzw. Nebenwirkungen. Die entsprechenden Angaben werden von den Autoren mit der größten Sorgfalt recherchiert und zusammengestellt. Die angegebenen Dosierungen sind im Einzelfall anhand der Fachinformationen zu überprüfen. Weder die Autoren, noch die tragenden Gesellschaften noch der Verlag übernehmen irgendwelche Haftungsansprüche.

Bitte beachten Sie auch diese Seiten:

Impressum **Disclaimers & Copyright** **Datenschutzerklärung**