

Journal für Kardiologie

Austrian Journal of Cardiology

Österreichische Zeitschrift für Herz-Kreislauserkrankungen

EKG-Beispiel:

Schmalkomplextachykardie -

Konversion durch Karotisdruck

Michalski T, Grabscheit G, Jäger S

Krammer J, Pichler M

Wintersteller W

Journal für Kardiologie - Austrian

Journal of Cardiology 2005; 12

(7-8), 190

Homepage:

www.kup.at/kardiologie

Online-Datenbank
mit Autoren-
und Stichwortsuche



Offizielles
Partnerjournal der ÖKG



Member of the ESC-Editor's Club



Offizielles Organ des
Österreichischen Herzfonds



ACVC
Association for
Acute CardioVascular Care

In Kooperation
mit der ACVC

Indexed in ESCI
part of Web of Science

Indexed in EMBASE

Veranstaltungskalender

Hybrid-Veranstaltungen der Herausgeber des **Journals für Kardiologie**

Finden Sie alle laufend aktualisierten Termine
auf einem Blick unter

www.kup.at/images/ads/kongress.pdf

EKG-Beispiel: Schmal-komplextachykardie – Konversion durch Karotisdruck

T. Michalski, S. Jäger, J. Krammer, G. Grabscheit, W. Wintersteller, M. Pichler

Aus der 2. Medizinischen Abteilung Kardiologie, Interne Notaufnahme,
Paracelsus Privatmedizinische Universität an den Salzburger Landeskliniken

EKG-Interpretation (Abb. 1): Hierbei handelt es sich um eine 49jährige Patientin, die wegen Herzrasen mit der Rettung in die Interne Notaufnahme gebracht wurde. Ähnliche Episoden wären seit der Jugend bekannt. Eine spezifische kardiologische Abklärung bzw. Dauerbehandlung wurde nie durchgeführt. Die Patientin war bei Aufnahme hämodynamisch stabil, RR 120/80 mmHg. Thorakale Beschwerden traten nicht auf. Nach kurzem Karotisdruck war die Patientin im stabilen Sinusrhythmus. Sie konnte in Anbindung an unsere rhythmologische Ambulanz mit elektrophysiologischer Untersuchungsoption entlassen werden.

Bei Schmal-komplextachykardien werden Karotisdruck und Valsalva-Manöver empfohlen, jedoch muß betont werden, daß dies selten so eindeutig zur Kardioversion führt.

Korrespondenzadresse:

OA Dr. med. Thomas Michalski
Interne Notaufnahme II, Medizinische Abteilung
Paracelsus PM Universität an den Salzburger Landeskliniken
A-5020 Salzburg, Müllner Hauptstraße 48
E-Mail: t.michalski@salk.at

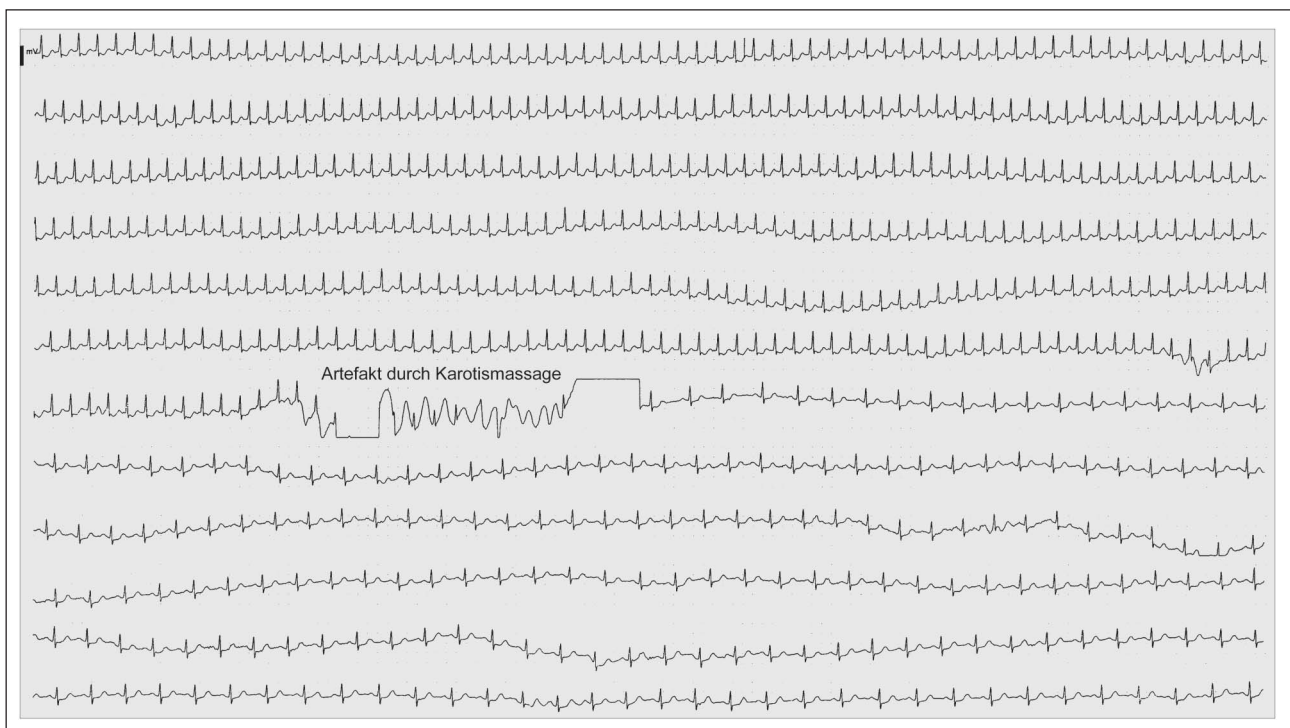

Abbildung 1: Aufnahme-EKG

Mitteilungen aus der Redaktion

Besuchen Sie unsere Rubrik

☒ Medizintechnik-Produkte



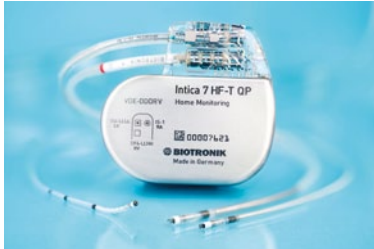

Neues CRT-D Implantat
Intica 7 HF-T QP von Biotronik



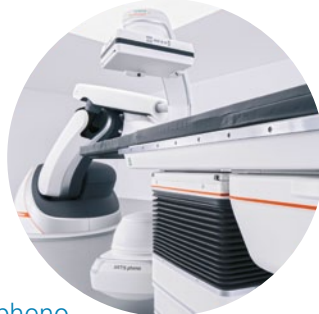

Artis pheno
Siemens Healthcare Diagnostics GmbH



Philips Azurion:
Innovative Bildgebungslösung

Aspirator 3
Labotect GmbH



InControl 1050
Labotect GmbH

e-Journal-Abo

Beziehen Sie die elektronischen Ausgaben dieser Zeitschrift hier.

Die Lieferung umfasst 4–5 Ausgaben pro Jahr zzgl. allfälliger Sonderhefte.

Unsere e-Journale stehen als PDF-Datei zur Verfügung und sind auf den meisten der marktüblichen e-Book-Readern, Tablets sowie auf iPad funktionsfähig.

☒ Bestellung e-Journal-Abo

Haftungsausschluss

Die in unseren Webseiten publizierten Informationen richten sich **ausschließlich an geprüfte und autorisierte medizinische Berufsgruppen** und entbinden nicht von der ärztlichen Sorgfaltspflicht sowie von einer ausführlichen Patientenaufklärung über therapeutische Optionen und deren Wirkungen bzw. Nebenwirkungen. Die entsprechenden Angaben werden von den Autoren mit der größten Sorgfalt recherchiert und zusammengestellt. Die angegebenen Dosierungen sind im Einzelfall anhand der Fachinformationen zu überprüfen. Weder die Autoren, noch die tragenden Gesellschaften noch der Verlag übernehmen irgendwelche Haftungsansprüche.

Bitte beachten Sie auch diese Seiten:

[Impressum](#)

[Disclaimers & Copyright](#)

[Datenschutzerklärung](#)