

Journal für
**Gastroenterologische und
Hepatologische Erkrankungen**

Fachzeitschrift für Erkrankungen des Verdauungstraktes

**Aktuelle Bilder: Dünndarmlymphom
mit Retention der**

Videoendoskopie-Kapsel

Schima W, Turetschek K

*Journal für Gastroenterologische
und Hepatologische Erkrankungen*

2005; 3 (3), 21

Österreichische Gesellschaft
für Gastroenterologie und
Hepatologie

www.oeggh.at



ÖGGH

Österreichische Gesellschaft
für Chirurgische Onkologie

www.aco-asso.at

acoasso
Österreichische Gesellschaft für Chirurgische Onkologie
Austrian Society of Surgical Oncology

Homepage:

**[www.kup.at/
gastroenterologie](http://www.kup.at/gastroenterologie)**

**Online-Datenbank mit
Autoren- und Stichwortsuche**

Indexed in EMBASE/Compendex, Geobase
and Scopus

www.kup.at/gastroenterologie

Member of the



Krause & Pachernegg GmbH · VERLAG für MEDIZIN und WIRTSCHAFT · A-3003 Gablitz

P.b.b. 032035263M, Verlagspostamt: 3002 Purkersdorf, Erscheinungsort: 3003 Gablitz

DÜNNDARMLYMPHOM MIT RETENTION DER VIDEOENDOSKOPIE-KAPSEL

Ein 73-jährige Patientin, die seit Jahren an Zöliakie leidet und im Jahre 1998 wegen eines intestinalen immuno-blastischen NHL Ileum-teilreseziert wurde, wurde wegen Verdachts auf neuerlichen Lymphom-Befall zum Enteroklysma-CT zugewiesen. Die Enteroklysma-CT zeigt einen Tumor mit Wandverdickung des Ileums (Abb. 1, schwarzer Pfeil), dem Lymphom entsprechend. Die coronale 3D-Rekonstruktion des Multidetektor-CT-Datensatzes (Abb. 2) zeigt neben dem Lymphom (schwarzer Pfeil) einen metallischen Fremdkörper in der Dünndarmschlinge proximal des

Tumors (weißer Pfeil). Eine andere „Fenstereinstellung“ (= Grauwerteinstellung) des CT-Bildes (Abb. 3) zeigt den Fremdkörper genauer: Es handelt sich um eine retinierte Kapsel einer Videoendoskopie, die einige Tage vor der CT durchgeführt wurde, jedoch ohne durchschlagenden Erfolg blieb!

Korrespondenzadresse:
Univ. Prof. Dr Wolfgang Schima
Univ. Klinik für Radiagnostik
Medizinische Universität Wien
A-1090 Wien,
Währinger Gürtel 18–20
E-mail:
wolfgang.schima@meduniwien.ac.at

Abbildung 1



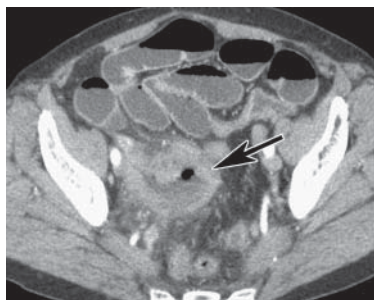

Abbildung 2

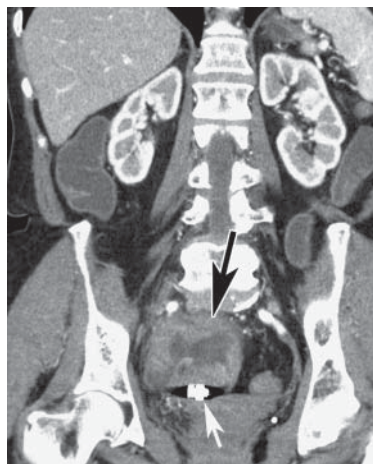

Abbildung 3



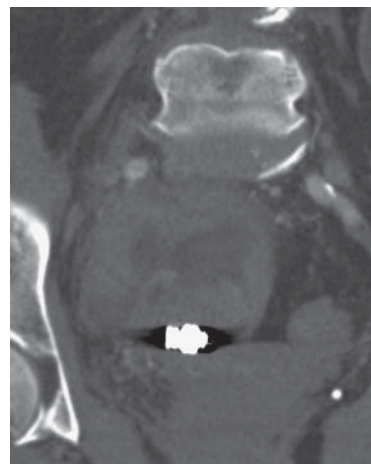

NEU – Filme auf www.kup.at/gastroenterologie

Diese Bilder finden Sie demnächst auch als Videofilm auf unserer Homepage!

Mitteilungen aus der Redaktion

Besuchen Sie unsere zeitschriftenübergreifende Datenbank

☒ [Bilddatenbank](#)

☒ [Artikeldatenbank](#)

☒ [Fallberichte](#)

e-Journal-Abo

Beziehen Sie die elektronischen Ausgaben dieser Zeitschrift hier.

Die Lieferung umfasst 4–5 Ausgaben pro Jahr zzgl. allfälliger Sonderhefte.

Unsere e-Journale stehen als PDF-Datei zur Verfügung und sind auf den meisten der marktüblichen e-Book-Readern, Tablets sowie auf iPad funktionsfähig.

☒ [Bestellung e-Journal-Abo](#)

Haftungsausschluss

Die in unseren Webseiten publizierten Informationen richten sich **ausschließlich an geprüfte und autorisierte medizinische Berufsgruppen** und entbinden nicht von der ärztlichen Sorgfaltspflicht sowie von einer ausführlichen Patientenaufklärung über therapeutische Optionen und deren Wirkungen bzw. Nebenwirkungen. Die entsprechenden Angaben werden von den Autoren mit der größten Sorgfalt recherchiert und zusammengestellt. Die angegebenen Dosierungen sind im Einzelfall anhand der Fachinformationen zu überprüfen. Weder die Autoren, noch die tragenden Gesellschaften noch der Verlag übernehmen irgendwelche Haftungsansprüche.

Bitte beachten Sie auch diese Seiten:

[Impressum](#)

[Disclaimers & Copyright](#)

[Datenschutzerklärung](#)