

Journal für Kardiologie

Austrian Journal of Cardiology

Österreichische Zeitschrift für Herz-Kreislauserkrankungen

EKG-Beispiel: Positiver Karotisdruckversuch

Rauscha F

*Journal für Kardiologie - Austrian
Journal of Cardiology* 2009; 16
(1-2), 48

Homepage:

www.kup.at/kardiologie

Online-Datenbank
mit Autoren-
und Stichwortsuche



Offizielles
Partnerjournal der ÖKG



Member of the ESC-Editor's Club



Offizielles Organ des
Österreichischen Herzfonds



ACVC
Association for
Acute CardioVascular Care

In Kooperation
mit der ACVC

Indexed in ESCI
part of Web of Science

Indexed in EMBASE

Krause & Pachernegg GmbH • Verlag für Medizin und Wirtschaft • A-3003 Gablitz

P.b.b. 02Z031105M,

Verlagsort: 3003 Gablitz, Linzerstraße 177A/21

Preis: EUR 10,-

Veranstungskalender

Hybrid-Veranstaltungen der Herausgeber des **Journals für Kardiologie**

Finden Sie alle laufend aktualisierten Termine
auf einem Blick unter

www.kup.at/images/ads/kongress.pdf

EKG: Positiver Karotisdruckversuch

F. Rauscha

Aus der Abteilung Kardiologie, Universitätsklinik für Innere Medizin II, Wien

■ EKG-Interpretation

Abbildung 1:

- Sinusrhythmus 95/min
- Normaltyp
- Kleine initiale Q in III und aVF
- Gering erhöhter ST-Streckenabgang in v2
- Brustwandableitungen ansonsten weitgehend unauffällig

Abbildung 2:

- Rhythmusstreifen

- Grundrhythmus Sinusrhythmus
- Auf Karotisdruck Sinusknotenstillstand mit Asystolie von 7,6 sec.

Es handelt sich hier um eine 86-jährige Patientin, die nach rezidivierenden Stürzen mit Bewusstseinsverlust von der Unfallchirurgischen Abteilung zur weiteren Abklärung übernommen wird. Es wird nach unauffälliger Duplexuntersuchung der supraaortalen Arterien ein Karotisdruckversuch durchgeführt. Hierbei zeigt sich ein Sinusknotenstillstand mit

konsekutiver Asystolie von 7,6 Sekunden Dauer. Es wird daraufhin ein DDD-R-Schrittmacher implantiert. Seither sind keine synkopalen Zustände mehr aufgetreten.

Korrespondenzadresse:

Ass. Prof. Dr. med.
Friedrich Rauscha
OA der Abteilung
Kardiologie
Universitätsklinik für
Innere Medizin II
A-1090 Wien
Währinger Gürtel 18–20
E-Mail: friedrich.rauscha@meduniwien.ac.at

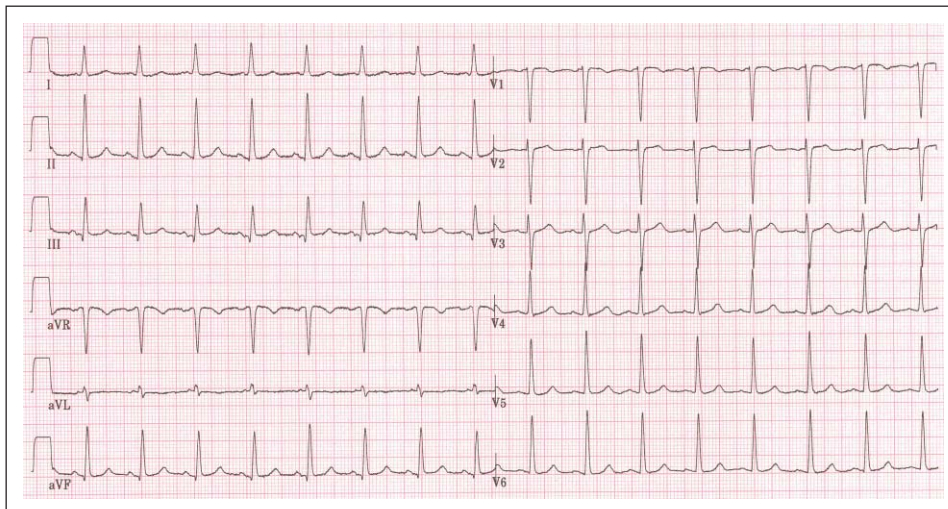

Abbildung 1: Sinusrhythmus, weitgehend unauffälliges Kurvenbild

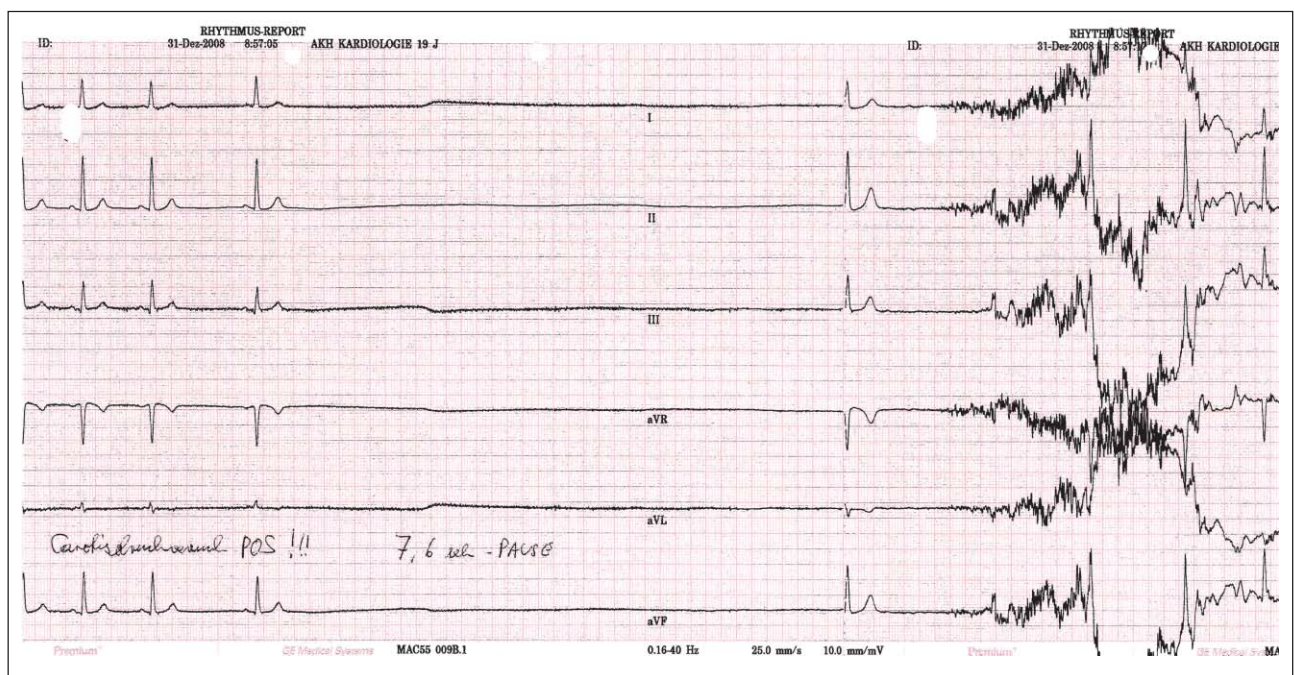

Abbildung 2: Karotisdruckversuch mit Sinusknotenstillstand von 7,6 Sekunden

Mitteilungen aus der Redaktion

Besuchen Sie unsere Rubrik

☒ Medizintechnik-Produkte



Neues CRT-D Implantat
Intica 7 HF-T QP von Biotronik



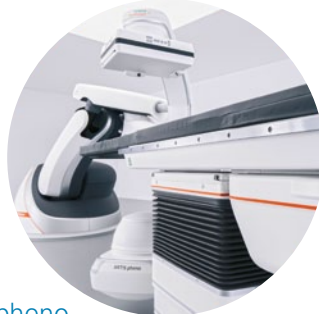

Artis pheno
Siemens Healthcare Diagnostics GmbH



Philips Azurion:
Innovative Bildgebungslösung

Aspirator 3
Labotect GmbH



InControl 1050
Labotect GmbH

e-Journal-Abo

Beziehen Sie die elektronischen Ausgaben dieser Zeitschrift hier.

Die Lieferung umfasst 4–5 Ausgaben pro Jahr zzgl. allfälliger Sonderhefte.

Unsere e-Journale stehen als PDF-Datei zur Verfügung und sind auf den meisten der marktüblichen e-Book-Readern, Tablets sowie auf iPad funktionsfähig.

☒ Bestellung e-Journal-Abo

Haftungsausschluss

Die in unseren Webseiten publizierten Informationen richten sich **ausschließlich an geprüfte und autorisierte medizinische Berufsgruppen** und entbinden nicht von der ärztlichen Sorgfaltspflicht sowie von einer ausführlichen Patientenaufklärung über therapeutische Optionen und deren Wirkungen bzw. Nebenwirkungen. Die entsprechenden Angaben werden von den Autoren mit der größten Sorgfalt recherchiert und zusammengestellt. Die angegebenen Dosierungen sind im Einzelfall anhand der Fachinformationen zu überprüfen. Weder die Autoren, noch die tragenden Gesellschaften noch der Verlag übernehmen irgendwelche Haftungsansprüche.

Bitte beachten Sie auch diese Seiten:

[Impressum](#)

[Disclaimers & Copyright](#)

[Datenschutzerklärung](#)